

O Voo da Águia

Philippe Botas*, Paula Miranda**, Carolina Pereira*, Luiz Miguel Santiago* | *USF Topázio; **UCSP Mealhada

Identificação

Nome: J.E.
Idade: 36 anos
Sexo: Masculino
Raça: Branca
Escolaridade: 12ºano
Estado civil: Casado
Naturalidade: Coimbra
Profissão: Inspetor administrativo

Caracterização Familiar

Tipo de família: Nuclear
Ciclo de Duvall: Fase IV
Escala de Graffar: Classe média

Antecedentes Pessoais

Amigdalectomia

Consulta em 23 de Agosto de 2012

SOAP

Dor no pescoço + dor retro e supra-auricular esquerda;
"Parece que estão a cortar a orelha" sic (**L01**)

sOAP

Contratura da musculatura cervical esquerda

soAp

Sinais / Sintomas do Pescoço (**L01**)

SOAP

Explicada inespecificidade do quadro (**L45**) +
naproxeno, 500 mg, 2id, 3 dias (**L50**)

Consulta em 3 de Outubro de 2012

SOAP

Mantém dor no pescoço + dormência no membro
superior direito (**L01** + **L09**)

sOAP

Contratura dos músculos cervicais; cervicalgia à rotação
cervical; limitação na mobilização activa do ombro direito

soAp

Síndrome Vertebral com Irradiação de Dores (**L86**)

SOAP

TAC cervical (**L41**) + diazepam, 2,5 mg, id (**L50**)



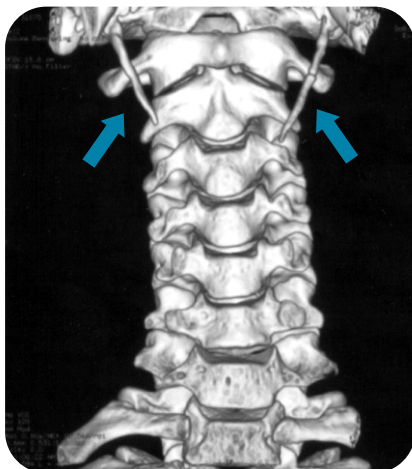

TAC cervical (09/10/2012):
"Apófises estilóides exuberantes, nomeadamente
à esquerda (61mm de comprimento)."

Seguimento



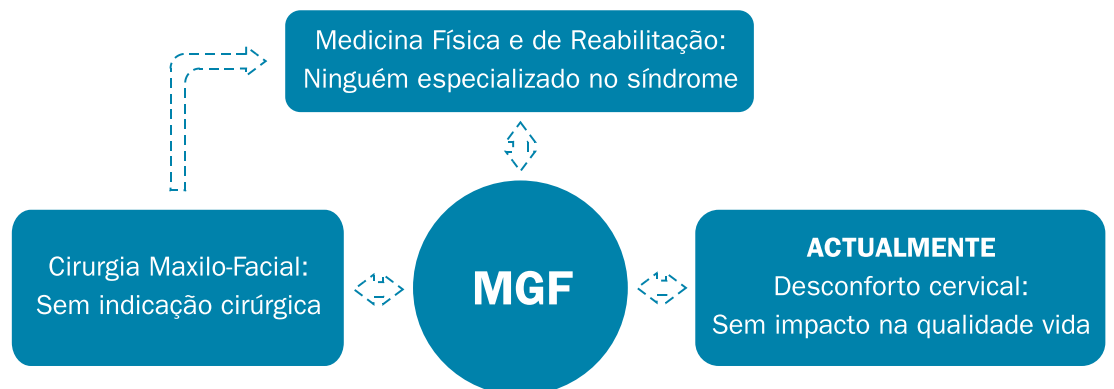

Discussão

No síndrome de Eagle há compressão de estruturas neuronais e/ou vasculares por um processo estilóide alongado ou um ligamento estilo-hióideo calcificado, levando a queixas como dor cervical e/ou facial. Este caso ocorre num indivíduo com antecedentes de amigdalectomia. Para o diagnóstico contribuem a clínica e a demonstração radiológica. O tratamento eficaz é a remoção cirúrgica. No entanto, em casos duvidosos, em que a qualidade de vida está preservada, preconiza-se uma abordagem conservadora com vigilância.

Referências Bibliográficas

- Waldman SD. Atlas of uncommon pain syndromes. 3rd ed. Philadelphia, PA: Saunders; 2013.
Alves ND, Sousa M. Síndrome de eagle. Acta Med Port 2012 Sep-Oct;25(5):348-348.
Bumann A, Lotzmann U. TMJ disorders and orofacial pain: the role of dentistry in a multidisciplinary diagnostic approach. Stuttgart, Thieme; 2002.