



Amorim T. DDS, Amorim A. DDS, Nunes da Silva V. DDS, Fonseca L. TPD, Veiga M. DDS
Instituto Superior de Ciências da Saúde - Egas Moniz Faculdade de Medicina Dentária Universidade de Lisboa

REALIZAÇÃO DE MINI-FACETA PARA RESTAURAR

BORDO DE UM CENTRAL: CASO CLÍNICO MULTIDISCIPLINAR

DESCRIÇÃO DO CASO: Paciente do sexo feminino, saudável, com 32 anos, com história de tratamento ortodôntico prévio, compareceu na clínica descontente com a estética do seu sorriso. Após uma correta anamnese, avaliação clínica e radiográfica, diagnosticou-se: classe II canina e molar; alteração das proporções dentárias; alteração do plano oclusal e incisal; alteração da posição dos zênits gengivais. Foi realizado novo tratamento ortodôntico, cirurgia ortognática para avanço bimaxilar, restauração estética em resina composta no dente 12, e foi realizado uma mini-faceta cerâmica para restaurar o bordo do dente 11.



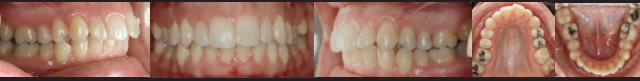

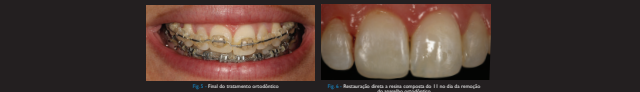

DISCUSSÃO: A ortodontia, juntamente com a cirurgia ortognática, permite a correção de malposições dentárias e esqueléticas. A estética dentária tem um papel fundamental na Medicina Dentária moderna, nomeadamente nos casos clínicos multidisciplinares, ajudando a restaurar a forma, a cor e as proporções dentárias. A cerâmica e o compósito têm sido amplamente utilizados na Medicina Dentária devido à sua capacidade para proporcionar resultados estéticos que imitam os dentes naturais. A cerâmica é um material biocompatível, que permite a reflexão e transmissão de luz adequada, e exibe uma boa resistência mecânica quando submetida a esforços de mastigação.



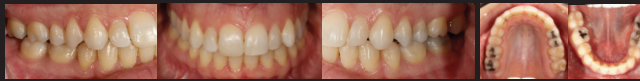

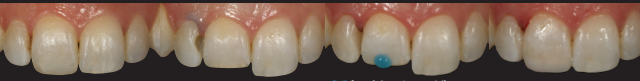

CONCLUSÃO: Através do tratamento multidisciplinar foi possível a reabilitação da função e estética do sorriso, promovendo uma relação oclusal correta do ponto de vista funcional e estético. Os fragmentos de cerâmica apresentam-se como uma excelente alternativa neste tipo de tratamentos, pois permitem resultados altamente estéticos e minimamente invasivos.



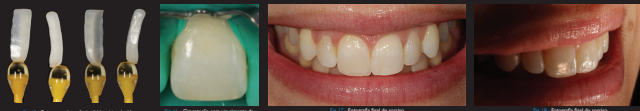

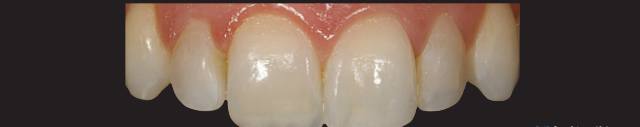

Fig. 11: Fotografia coreográfica final